

[返回首页>>>](#)



# 中国医科大学附属第一医院

## THE FIRST HOSPITAL OF CHINA MEDICAL UNIVERSITY



医院概况

- [医院简介](#)
- [领导班子](#)
- [医院历史](#)
- [医院荣誉](#)



教学科研

- [学风建设](#)
- [医院教育](#)
- [医院科研](#)
- [临床研究](#)



医院文化

- [院训](#)
- [院标](#)
- [文化生活](#)
- [作品园地](#)



志愿者服务

- [工作章程](#)
- [工作制度](#)
- [活动导报](#)

### [医院新闻](#)

[返回首页>>>](#)

### 医·术|多学科殚精协作，共彰国家区域医疗中心职责所托——中国医大一院成功完成1例胸壁巨大肿瘤切除重建术

2020-08-07

“大夫，求求你，帮帮我！”今年6月，一名70岁老年男患走进了胸外科诊室。仔细一看，接诊医生李文雅副教授也吓了一跳。老人右前胸壁长了一个巨大肿瘤！经问诊得知，患者胸壁肿瘤从十八年前的核桃大小逐渐生长至小孩头颅大小，近两三年生长格外迅速，因生活不便才想到医院就诊，不曾想遭到多家医院婉拒，无奈之下来到我院就诊。

对于这一特殊病例，胸外科主任许顺教授非常重视，预见性地分析了肿瘤切除及重建的复杂性及术中、术后可能遇到的诸多问题，积极与整形外科主任郭澍教授团队进行多次术前科间会诊。

### 多学科会诊



为了明确肿瘤性质，许顺教授团队先为患者进行了取材活检，证实患者胸壁肿瘤为恶性的软骨肉瘤。肿瘤需要完整切除，胸壁必然留下巨大的骨性、肌肉、皮肤缺损。该切多大范围？如何修复骨性缺损和软组织缺损？术后能否出现反常呼吸和危重并发症？一系列问题接踵而至。

为此，我院多学科迅速集结、讨论、行动，制定最优的切除、重建和康复方案。资产管理部主任林建阳、助理工程师吴昊进行胸壁肿瘤3D打印，为手术进行精准“制导”；胸外科主任许顺教授、副主任张其刚教授等专家为患者制定详细的肿瘤切除及膈肌、肋骨重建方案；整形外科主任郭澍教授团队对潜在可用皮瓣的大小及血运进行了精确的术前检查，提出优先采用股侧游离皮瓣，背阔肌转移皮瓣备用的阶梯治疗方案；麻醉科主任马虹教授、副主任曹学照教授术前查看患者，认真询问病史，对可能遇到的麻醉意外及风险做了充分准备和预案；重症医学科主任马晓春教授、副主任栾正刚教授团队负责术后近期呼吸功能恢复及并发症处置。

“凡事预则立”。7月10日，在马虹教授、曹学照教授等人的“护航”下，胸壁巨大肿瘤切除、重建手术顺利实施。首先由许顺教授主刀，带领李文雅、李培文、杨适泽、张喆等手术组成员顺利完成肿瘤扩大切除、膈肌修补、钛网胸壁重建。紧接着，由郭澍教授、徐楠副教授、王婷医师等进行皮瓣游离，精细显微镜下吻合重建。经过13个小时，手术顺利完成。当许顺教授将完整切除的巨大肿瘤示之家属时，为患者奔走多日的女儿喜极而泣。术后，患者出现一定程度的反常呼吸、纵隔摆动，自主呼吸困难，重症医学科马晓春教授、栾正刚教授以及胡博医师精心治疗，指导患者进行呼吸功能锻炼，患者成功脱离呼吸机。





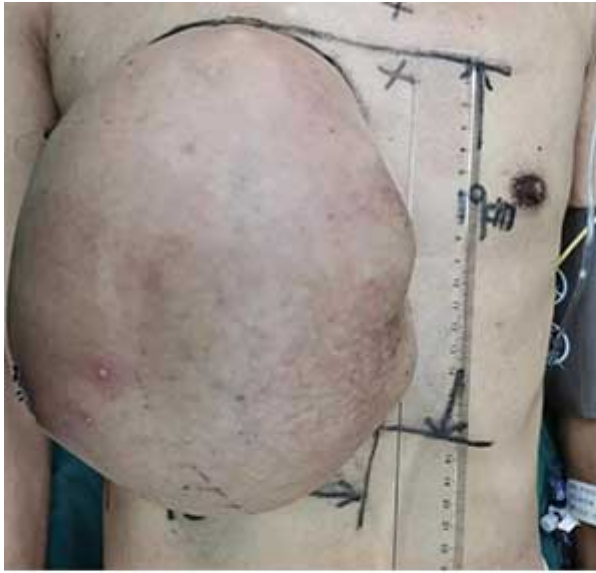

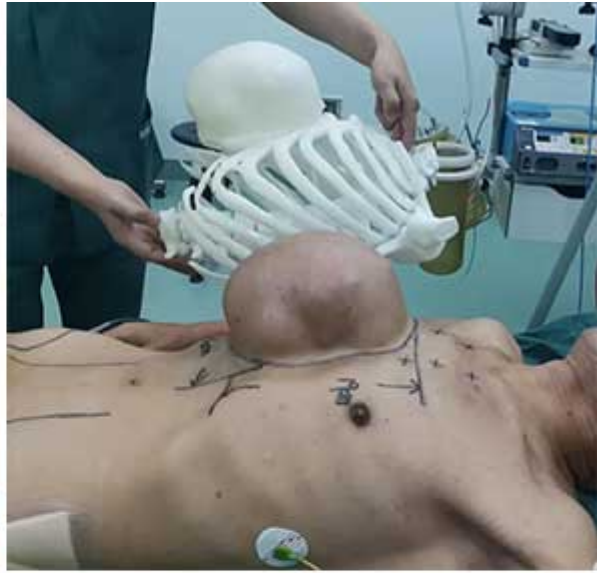

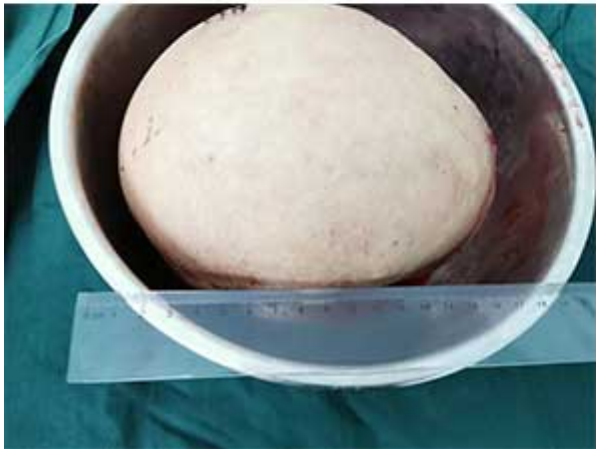

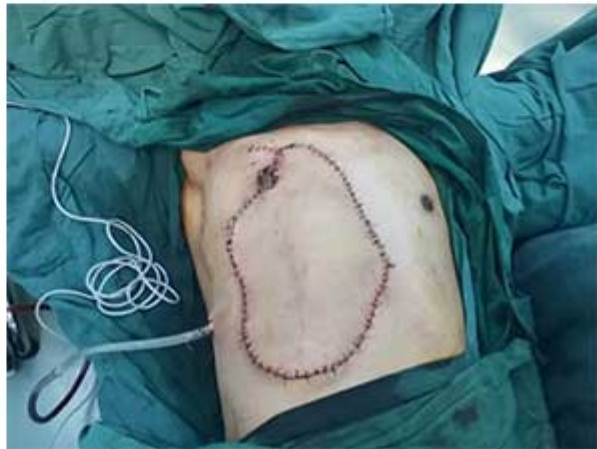

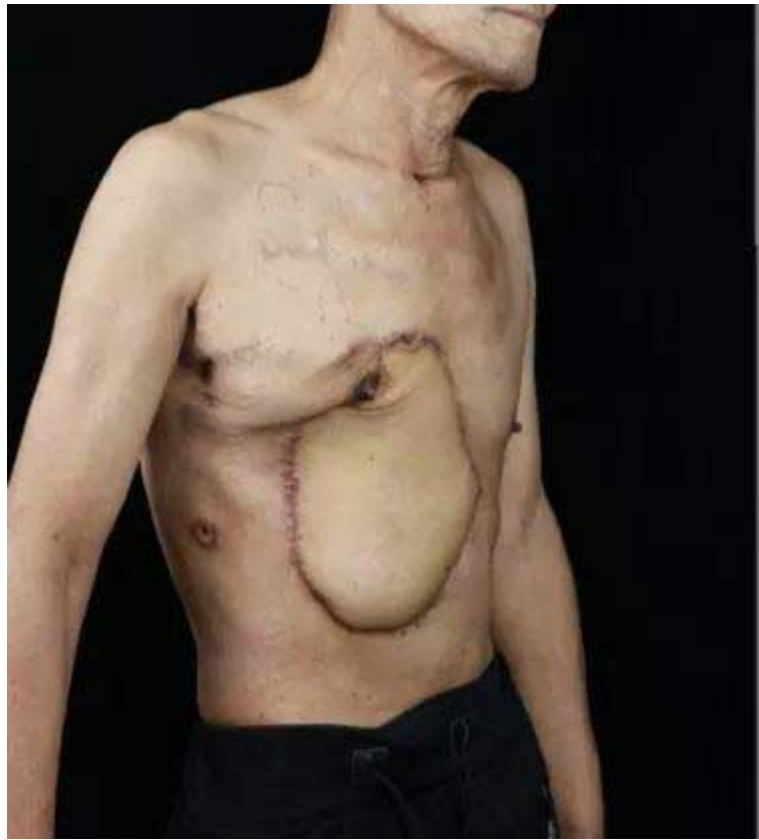

近日，患者顺利康复痊愈，背后是我院胸外科、整形外科、重症医学科、麻醉科、手术室、放射科、病理科等多学科数十名医生默默为其奔走、付出。

一滴水可以折射太阳灿烂与光辉，此次多学科协作成功救治体现了我院作为国家区域医疗中心的责任与担当。



供稿：胸外科

图片由科室提供

编辑：宣传部 宋田

[上一篇：医·术| 生命的礼物](#) [下一篇：医·术|中国医大一院骨科-运动医学关节外科病房成功实施国际首例双侧股骨头坏死合并粗隆间骨折一期复位固定+双侧全髋关节置换术](#)



[就医指南](#)



[地理位置](#)



[院长信箱](#)



[书记信箱](#)

### 特色医疗

- [中国医大一院特需专家门诊](#)
- [中国医大一院著名专家门诊](#)
- [中国医大一院远程医疗](#)
- [辽宁省疑难急重症诊治中心](#)
- [中国医大一院协作医院](#)
- [辽宁省临床医师培训中心](#)

### 医院新闻

[▶ MORE](#)

- 1
- 2
- 3
- 4
- 5
- 6
- 7
- 8

版权所有：中国医科大学附属第一医院

医院地址：沈阳市和平区南京北街155号

联系电话：024-961200

网站浏览量:111227485次

[辽ICP备11003537号-2](#)

[工信部链接：https://beian.miit.gov.cn](https://beian.miit.gov.cn) 中国医科大学附属第一医

院

中国医大一院

技术支持：沈阳木头人文化传播有限公司

