

中国肿瘤临床

临床研究

最新目录 | 下期目录 | 过刊浏览 | 高级检索

◀◀ 前一篇 | 后一篇 ▶▶

原发性胆囊癌中ILK 和E-cad 的表达及意义

许 华^①, 李胜水^①, 李秀清^②, 李 丽^③, 李翠萍^③, 李双标^①, 张凤梅^①, 刘 岩^①

作者单位: ①河北省沧州中西医结合医院病理科(河北省沧州市061001); ②河北省沧州市人民医院病理科; ③河北省青县人民医院病理科

Expression of integrin-linked kinase and E-cadherin in primary gallbladder cancer and its significance

Hua XU¹, Shengshui LI¹, Xiuqing LI², Li LI³, Cuiping LI³, Shuangbiao LI¹, Fengmei ZHANG¹, Yan LI¹

1Department of Pathology, Cangzhou Hospital for Integrated Chinese and Western Medicine, Cangzhou061001, China.

2Department of Pathology, Cangzhou People's Hospital, Cangzhou061001, China.

3Department of Pathology, Qingxian People's Hospital, Qingxian, Cangzhou062650, China.

摘要 | 图/表 | 参考文献(0) | 相关文章(15)

友情链接



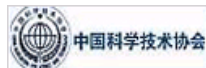

版权所有 © 2013 《中国肿瘤临床》编辑部

地址: 天津市河西区体院北环湖西路肿瘤医院内 300060

电话/传真: (022)23527053 E-mail: cjco@cjco.cn cjcotj@sina.com 津ICP备1200315号