

中国肿瘤临床 » 2013, Vol. 40 » Issue (2): 93-96 DOI: doi:10.3969/j.issn. 1000-8179.2013.02.008

临床研究

最新目录 | 下期目录 | 过刊浏览 | 高级检索

« 前一页 | 后一页 »

人肺鳞癌组织中Caveolin-1 的表达及预后意义*

马华玲^①,陈洪雷^②,朱润庆^②,郑明军^①,刘毓玲^①,范克非^①,杨为贵^③

①武钢总医院病理科(武汉市430080); ②武汉大学医学院病理学教研室; ③武钢总医院心胸外科

Expression of Caveolin-1 and its significance in the prognosis of lung squamous cell carcinoma

Hualing MA¹, Honglei CHEN², Runqing ZHU², Mingjun ZHENG¹, Yuling LI¹, Kefei FAN¹, Weigui YANG³

¹Department of Pathology,

³Department of Thoracic Cardiovascular Surgery, WISCO General Hospital of Wuhan Iron and Steel Corporation, Wuhan 430080, China;

²Department of Pathology, Wuhan University School of Basic Medical Science, Wuhan 430071, China

摘要

图/表

参考文献

相关文章 (15)

友情链接



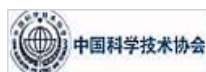

版权所有 © 2013 《中国肿瘤临床》编辑部

地址: 天津市河西区体院北环湖西路肿瘤医院内 300060

电话/传真: (022)23527053 E-mail: cjco@cjco.cn cjcotj@sina.com 津ICP备1200315号