

## 妊娠绒毛膜癌肺转移的诊治进展

Dongjie MA, Zhiyong ZHANG, Shanqing LI

### 摘要

妊娠绒毛膜癌（简称绒癌）是最常见的妊娠滋养细胞肿瘤，极易发生血行转移，常出现肺转移。自一系列有效化疗药物用于绒癌治疗之后，绒癌已成为可治愈的恶性肿瘤之一，但耐药及复发仍是治疗失败的主要原因，特别是肺转移灶的处理。如何掌握手术指征和时机成为治疗难点。本文就绒癌肺转移的诊断、化疗、手术指征及时机、手术方式等治疗进展进行综述。

DOI: 10.3779/j.issn.1009-3419.2011.10.06

### 关键词

妊娠绒毛膜癌；肺转移；诊断与治疗；手术指征

全文: [PDF](#) [HTML](#)



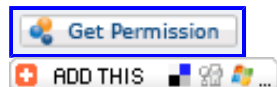

## ARTICLE TOOLS

- 索引源数据
- 如何引证项目
- 查找参考文献
- 审查政策
- Email this article (Login required)

## RELATED ITEMS

- [Related studies Databases Web search](#)
- Show all

## ABOUT THE AUTHORS

**Dongjie MA**  
100730 北京, 中国  
医学科学院, 北京协和  
医学院胸外科 (张志  
庸, E-mail:  
zhangzhiyong1941@y

**Zhiyong ZHANG**  
100730 北京, 中国  
医学科学院, 北京协和  
医学院胸外科 (张志  
庸, E-mail:  
zhangzhiyong1941@y

