

中国肿瘤临床 » 2013, Vol. 40 » Issue (2): 103-106 DOI: doi:10.3969/j.issn. 1000-8179.2013.02.011

临床应用

最新目录 | 下期目录 | 过刊浏览 | 高级检索

« 前一篇 | 后一篇 »

18F-FDG PET/CT显像在原发性胆囊癌诊断中的价值及优势*

汪娇, 徐文贵, 戴东, 朱研佳, 门晓媛, 刘炳旺

天津医科大学附属肿瘤医院分子影像与核医学诊疗科, 天津肿瘤防治重点实验室 (天津市300060)

Diagnostic value and advantage of 18F-FDG PET/CT imaging in patients with primary gallbladder carcinoma

Jiao WANG, Wengui XU, Dong DAI, Yanjia ZHU, Xiaoyuan MEN, Bingwang LIU

Department of Molecular Imaging and Nuclear Medicine, Tianjin Medical University Cancer Institute and Hospital, Key Laboratory of Cancer Prevention and Treatment of Tianjin City, Tianjin 300060, China

摘要

图/表

参考文献

相关文章 (15)

友情链接



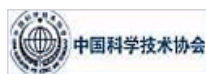

版权所有 © 2013 《中国肿瘤临床》编辑部

地址: 天津市河西区体院北环湖西路肿瘤医院内 300060

电话/传真: (022)23527053 E-mail: cjco@cjco.cn cjcotj@sina.com 津ICP备1200315号