

## 低剂量 $^{99m}\text{Tc}$ -MIBI 乳腺断层双时相显像诊断乳腺癌的临床研究\*

文美玲, 梁庆模, 包 铮, 赵小艳, 郑自贵

南华大学附属南华医院肿瘤内科 (湖南省衡阳市421002)

Clinical value of low dose  $^{99m}\text{Tc}$ -MIBI double phase tomographic imaging in diagnosis of breast cancer

Meiling WEN, Qingmo LIANG, Zheng BAO, Xiaoyan ZHAO, Zigui ZHENG

Department of Medical Oncology, Affiliated Nanhua Hospital, Nan Hua University of South China, Hengyang421002, China

[摘要](#)   [图/表](#)   [参考文献](#)   [相关文章 \(15\)](#)

### 友情链接



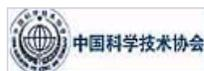

版权所有 © 2013 《中国肿瘤临床》编辑部

地址: 天津市河西区体院北环湖西路肿瘤医院内 300060

电话/传真: (022)23527053 E-mail: [cjco@cjco.cn](mailto:cjco@cjco.cn) [cjcotj@sina.com](mailto:cjcotj@sina.com) 津ICP备1200315号