

Caveolin-1 在腮腺多形性腺瘤及瘤旁组织中的表达及临床意义*

张松^{①③}, 田向永^②, 袁孝伟^②, 柯少瑞^②, 孙志艳^④, 莫赛军^②

作者单位: ①郑州大学第一附属医院(郑州市 450052); ②郑州大学基础医学院基础肿瘤学教研室; ③郑州人民医院放疗科; ④中国人民解放军第一五三中心医院全军创伤骨科中心

Expression and clinical significances of caveolin- 1 in pleomorphic adenoma and paraneoplastic tissues of parotid gland

Song ZHANG^{1,3}, Xiangyong TIAN², Xiaowei YUAN², Shaorui KE², Zhiyan SUN⁴, Saijun MO²

1The First Affiliated Hospital of Zhengzhou University, Zhengzhou450052;

2Department of Basic Oncology, Basic Medical College of Zhengzhou University, Zhengzhou 450001;

3Department of Radiotherapy, Zhengzhou People's Hospital, Zhengzhou 450053;

4The Army Orthopaedic Trauma Center, No. 153 Central Hospital of The Chinese People's Liberation Army, Zhengzhou 450001, China.

[摘要](#)[图/表](#)[参考文献\(0\)](#)[相关文章\(6\)](#)

友情链接



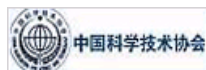

版权所有 © 2013 《中国肿瘤临床》编辑部

地址: 天津市河西区体院北环湖西路肿瘤医院内 300060

电话/传真: (022)23527053 E-mail: cjco@cjco.cn cjcotj@sina.com 津ICP备1200315号